

QUESTION??

What is your diagnosis?

최지혜
· 해마루 동물병원 부원장
· 대한수의사회
학술홍보국제협력위원회 위원
· vetwelcom@hanmail.net



신상명세

1. 품종 : Y.T
2. 성별 : M/N
3. 연령 : 11년령

임상 증상 및 병변

한 달전부터 복압이 증가하고 배가 단단하게 느껴져 병원에서 영상 검사를 실시하였습니다. 복강내 종괴가 의심되어 탐색적 개복술을 시도하였으나, 좌신 부위의 종괴를 제거하기 어려워 폐복 후 정확한 진단과 치료를 위해 진료 의뢰되었습니다. 다른 증상은 없었고, 기력과 식욕도 정상적이었습니다.

1. 복부 방사선 사진입니다. 어떠한 이상 소견이 확인됩니까?





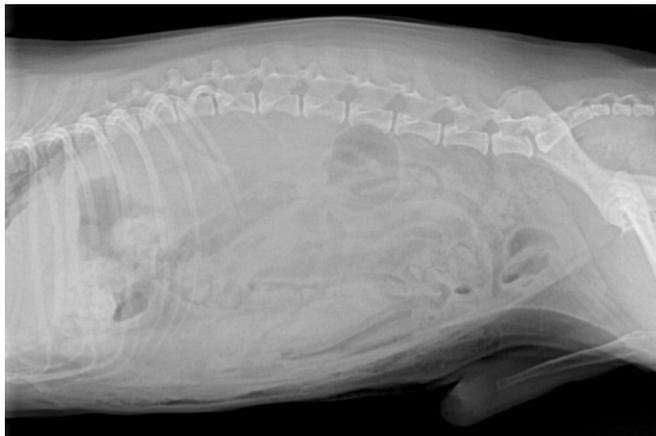

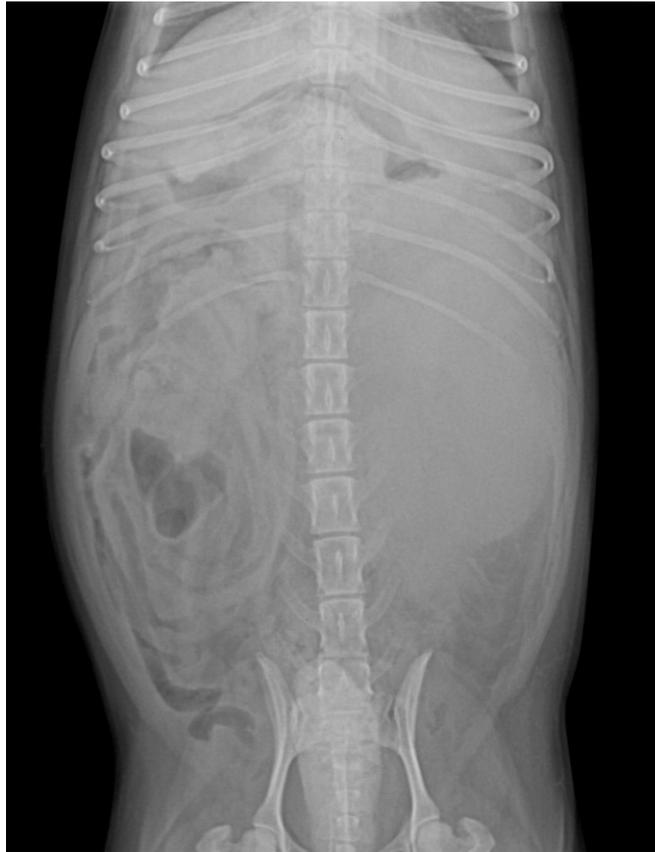

2. 복부 방사선 사진에서 확인된 이상 소견을 자세히 살펴보기 위해 복부 초음파 검사를 실시하였습니다. 어떤 이상 소견이 확인되니까?





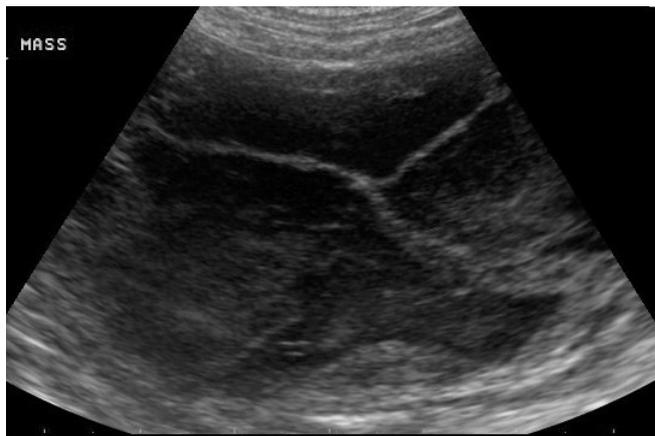

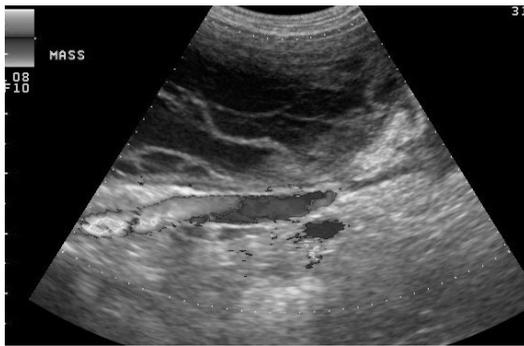

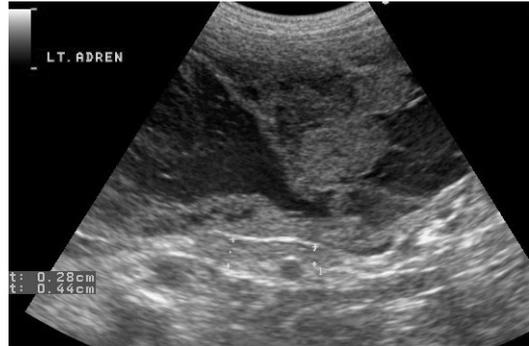

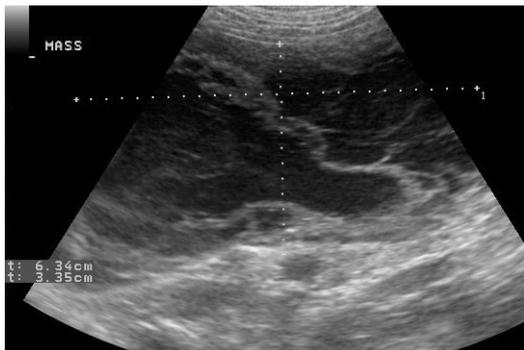

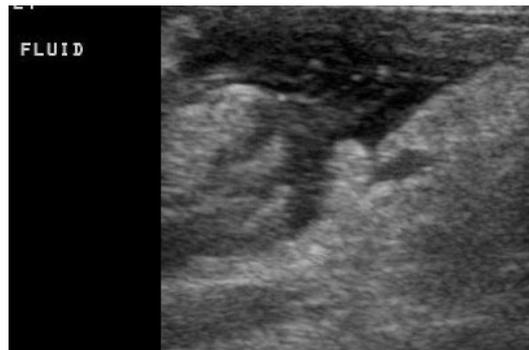

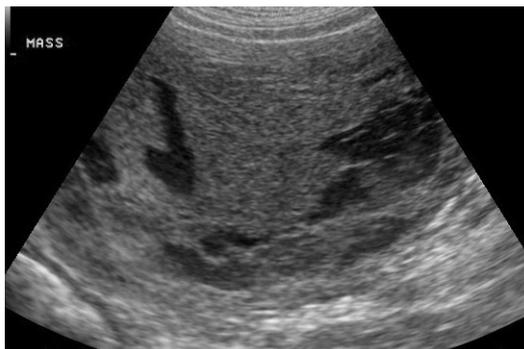

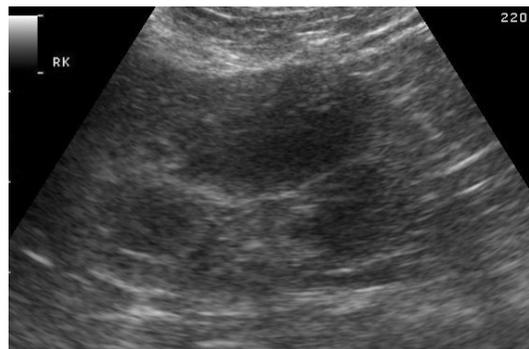

3. 이상의 결과로 어떤 이상을 의심할 수 있으며 확진을 위해 어떤 추가 검사가 필요합니까?