



What is your diagnosis?

최지혜 (해마루 소동물임상의학연구소)

1

신상명세

- 종
 - 고양이
- 품종
 - Siam
- 성별
 - F/S
- 연령
 - 10개월령

2

임상 증상 및 병력

약 한달전 3층 높이 건물에서 떨어진 고양이가 비출혈, 호흡 곤란과 보행 장애를 보여 인근 병원에서 폐출혈로 진단받은 후 호흡기 증상은 개선되었으나, 보행 실조가 지속되어 이차진료 의뢰되었습니다.

내원시 환자는 식욕과 배변, 배뇨가 정상이었으며, 체온과 심박수, 호흡수도 정상이었습니다. 하지만, 보행시 후지를 완전히 펴지 못한 채 우측 후지에 체중을 덜 부하한 상태로 보행하고 있었고, 신체 검사시 우측 후지를 신장시키면 염발음과 통증을 보였습니다. 좌측 후지에서는 특이적인 이상 소견은 관찰되지 않았습니다.

우측 후지 파행과 통증의 원인을 확인하기 위해 후지 방사선 검사를 실시하였습니다.

3

어떤 이상 소견이 관찰됩니까?



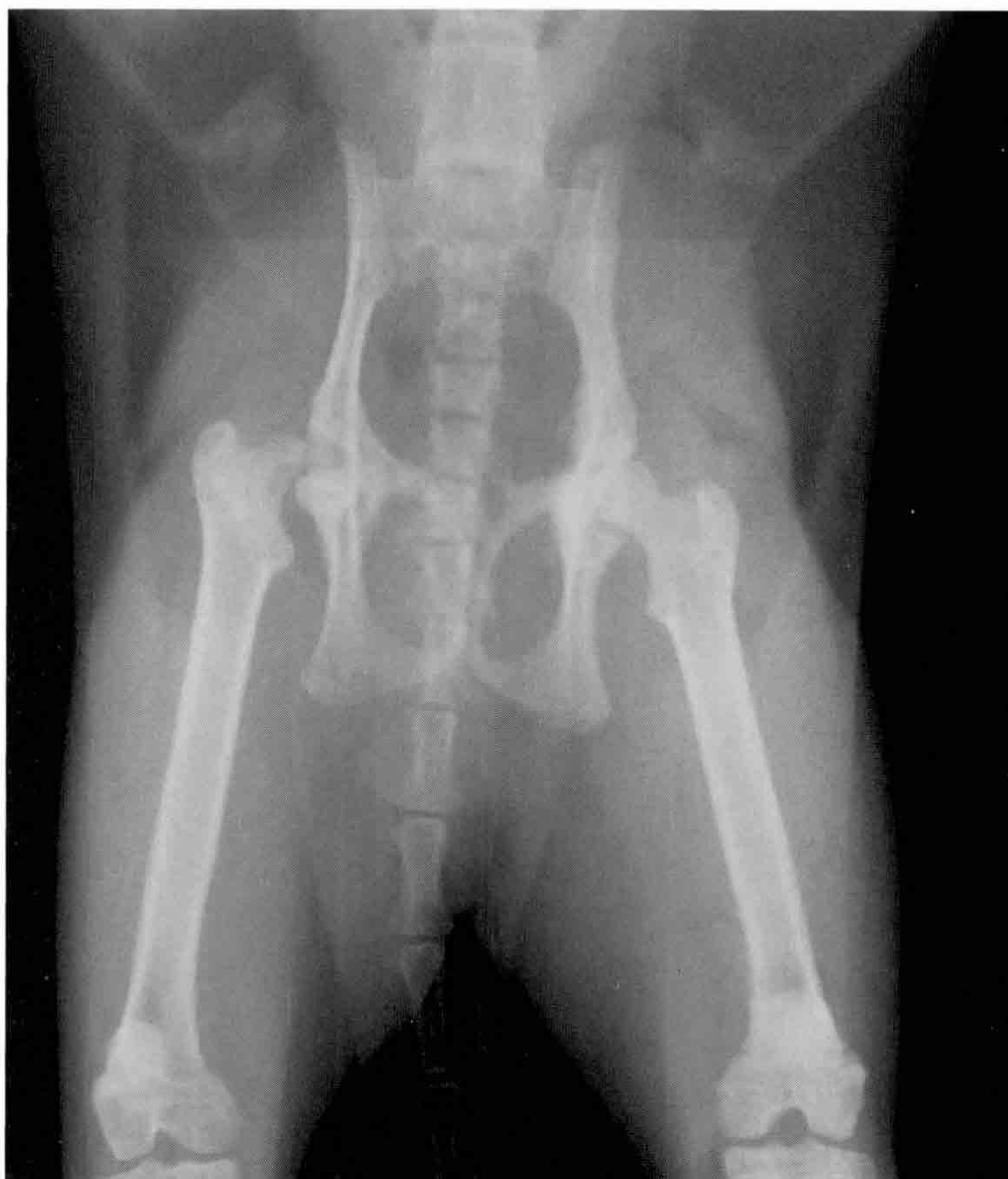

4

위의 질환은 주로 1살이하의 개에서 발생하는 허혈성 대퇴골두 괴사증 (Aseptic femoral head necrosis, 혹은 LCPD)와는 어떻게 감별할 수 있습니까?