



What is your diagnosis?

Question

최지혜 (해마루 소동물임상의학연구소)

1

신상명세

- 종
 - 개
- 품종
 - Shihtzu
- 성별
 - Female
- 연령
 - 7살령

2

임상 증상 및 병력

5일전 미용을 한 후 복부 팽만이 있는 것을 발견하였으며, 최근 3-4일 사이 갑자기 복부 팽만이 더 심해졌습니다. 식욕이 원래 좋았으나, 어제부터 식욕이 감소하기 시작하였고, 3일전부터 혈변을 소량 보이고, 1회 구토를 보여서 이차진료 의뢰 되었습니다. 복부 촉진시 통증은 호소하지 않았으나 복부 팽만이 심한 상태였고, 간헐적으로 이급후증을 보였습니다. 최근 다음 증상을 보였고 빈뇨가 확인되었습니다.

이전 교배 경력은 있으나 임신된 적은 없었으며, 한 달 전 발정을 보인 것으로 생각되나 외부 출혈이 보이지 않아 확실하지는 않았습니다.

- 1 복부 팽만과 식욕 부진의 원인을 확인하기 위해 복부 방사선 검사를 실시하였습니다. 어떤 이상 소견이 확인되니까?



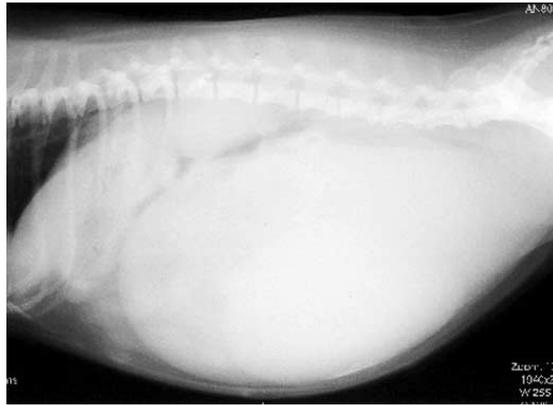

(A)



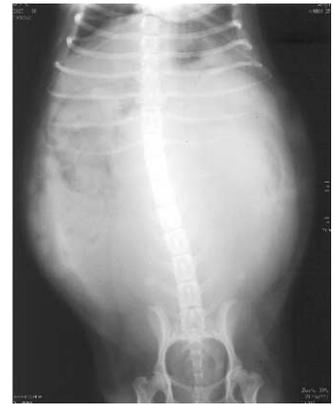

(B)

- 2 복강내 연부 조직 밀도의 덩어리에 대해 초음파 검사를 실시하였습니다. 하복부에서 다음과 같은 구조물이 발견되었습니다. 어떤 감별 진단 리스트를 세울 수 있습니까?



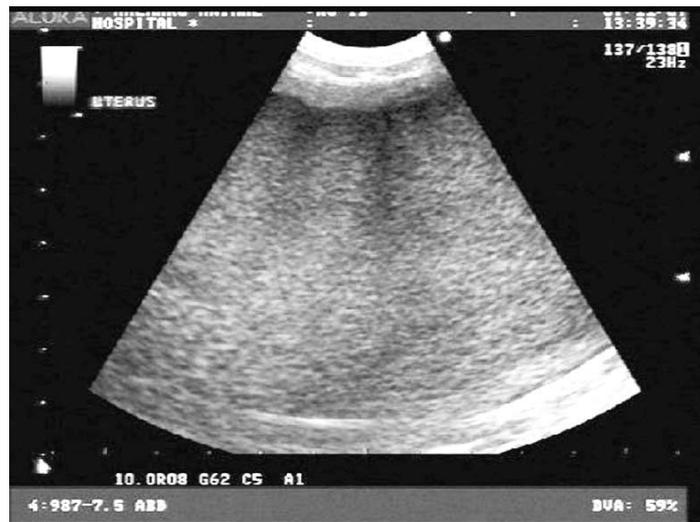

(A)



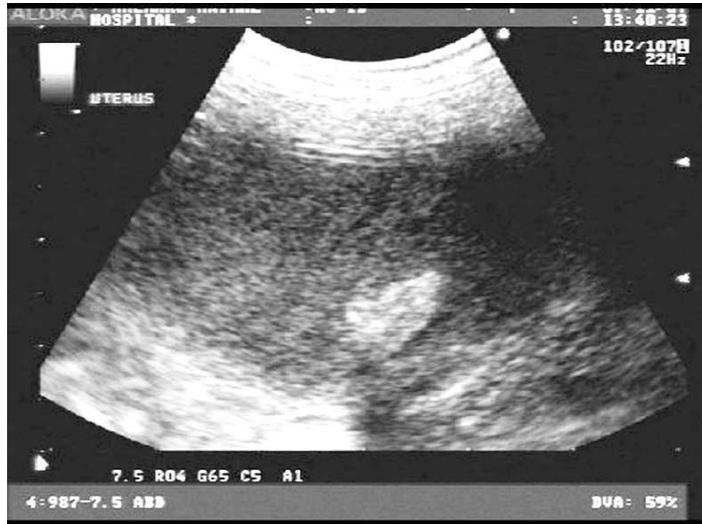

(B)



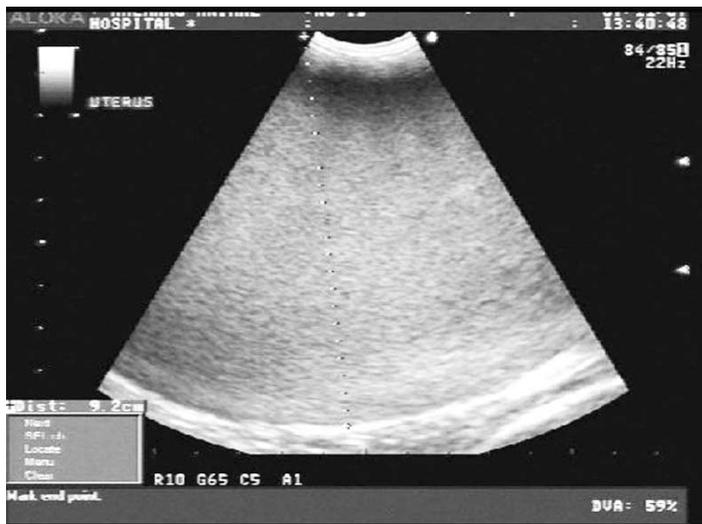

(C)

