
교통사고 후 발생한 발목의 통증 및 부종으로 내원한 17세 남자

을지대학교 서울 을지병원 족부 정형외과, 을지대학교 강남 을지병원 족부 정형외과*

김진수 · 양기원* · 김용훈 · 김기성*.

17세 남자환자로 횡단보도 지나다가 오토바이 수상 후 넘어지면서, 우측 발목 수상 후 응급실을 통하여 내원하였다. 특별한 과거력은 없으며, 진찰 소견상 족관절 통증 및 관절 운동장애를 보여 골절 의심 하에 방사선 촬영 및 컴퓨터 단층촬영을 시행하였다.

1. 진단은?



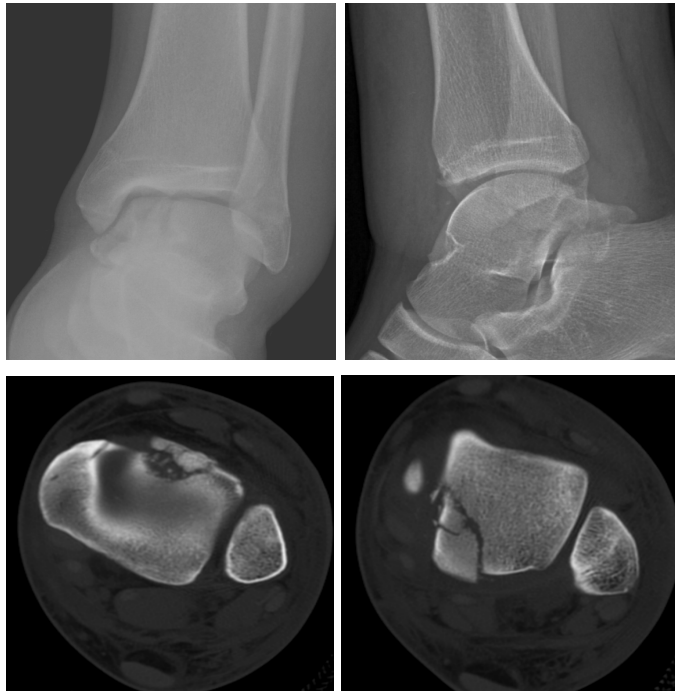

2. 치료는?

교신저자: 양기원 E-mail: youngkw1@hanmail.net